

Copyright by
all rights reserved





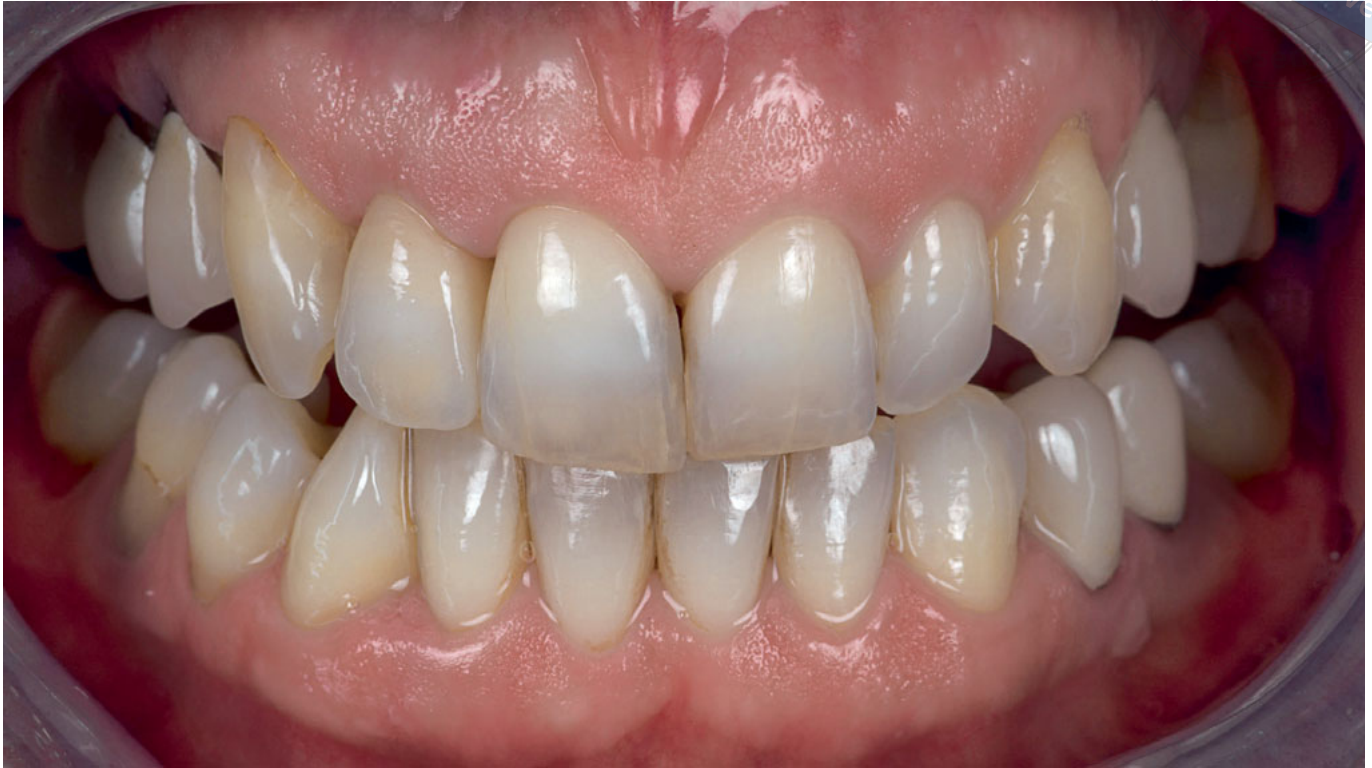

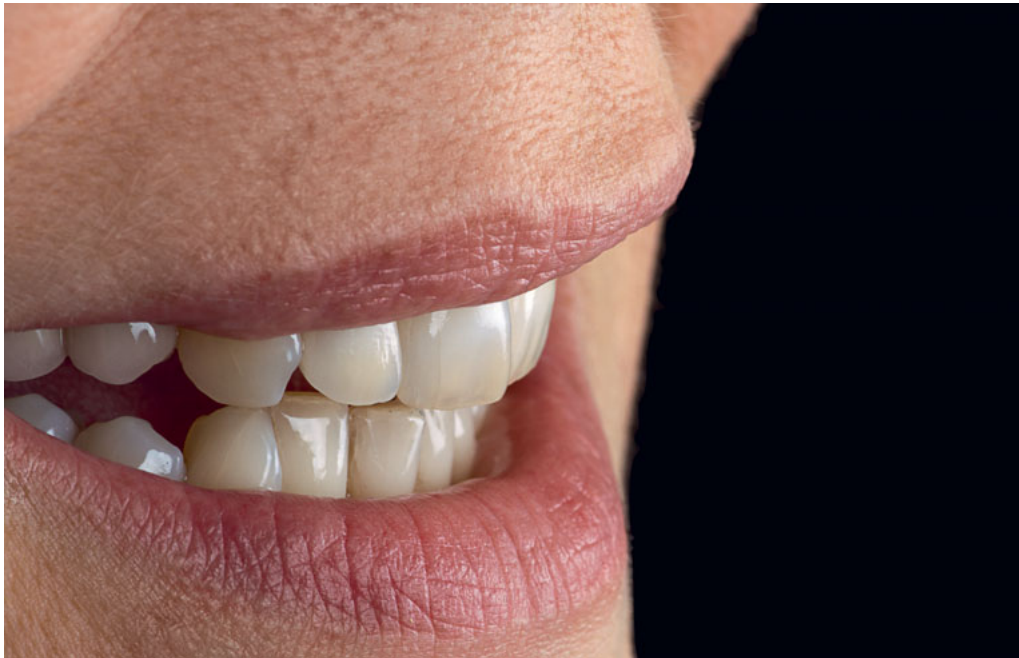

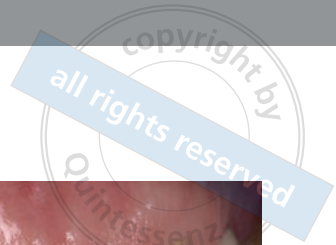

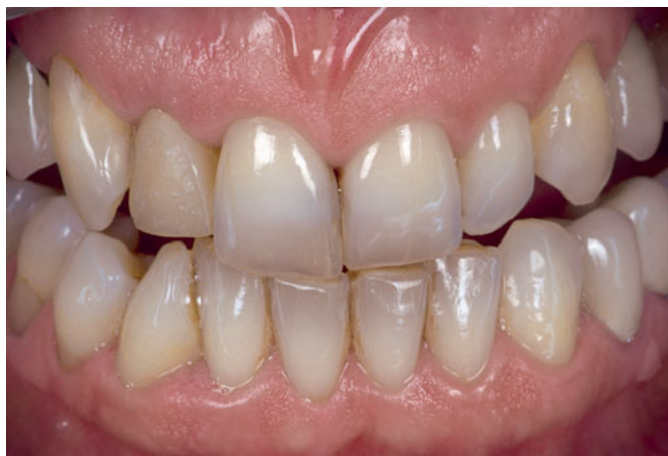

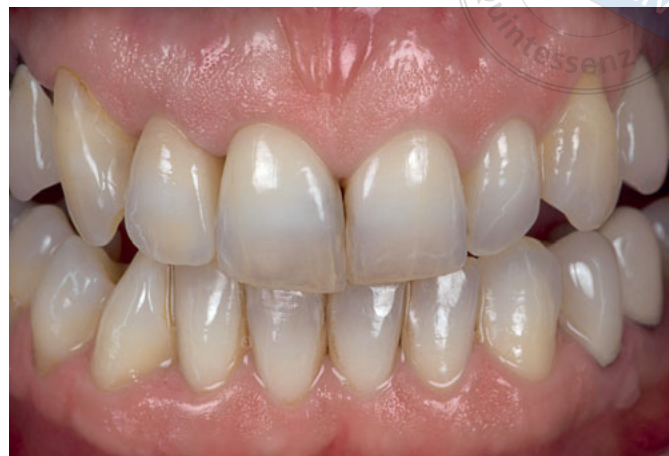

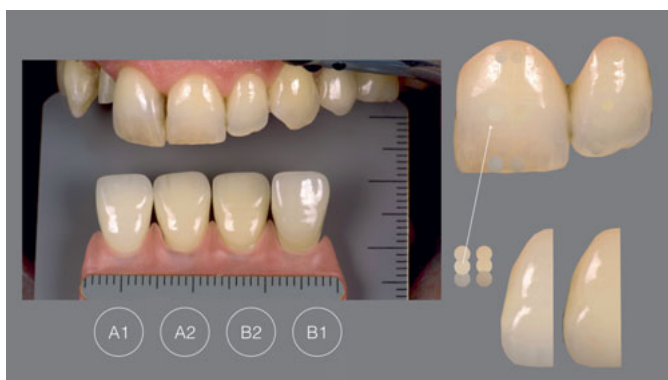

Ausgangssituation:

Die Patientin kam nach dem Verlust der Krone an Zahn 12 in die Praxis, mit dem Wunsch, einen naturgetreuen Ersatz zu erhalten.

Lösung:

Der Zahn wurde wurzelbehandelt. Mithilfe eines Glasfaserstiftes wurde der Zahnstumpf aufgebaut, auf dem dann die Krone befestigt wurde. Dafür wurde zunächst eine vollmonolithische Krone modelliert und in e.max gepresst. Es erfolgte ein Cutback, dann wurde mit e.max Ceram aufgeschichtet. Die Krone gliederte sich sofort gut farblich ein.



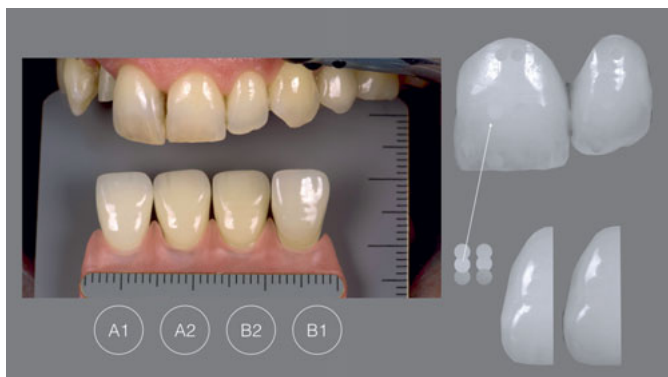

Behandler:

Dr. med. dent. Johannes Groß

Fritz-Schäffer-Str. 30

53113 Bonn

E-Mail: praxis@zahnaerzte-in-bonn.de



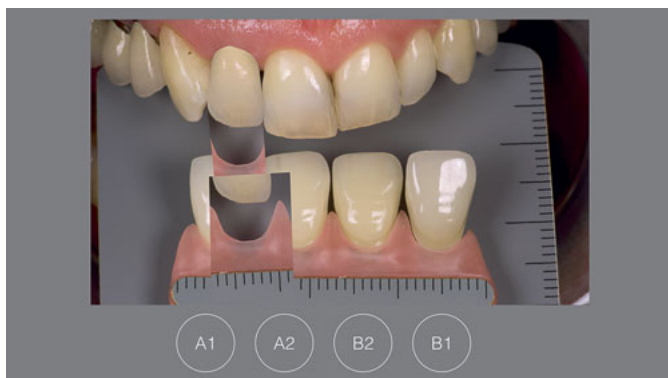

Zahntechniker:

ZTM Arnold Drachenberg

Dental Labor

Köhlershohnerstraße 29

53578 Windhagen

E-Mail: info@drachenberg-dental.de